

ANATOMIE ET CYTOLOGIE PATHOLOGIQUE

Épreuve de Vérification des Connaissances Pratiques

Sujet :

Question N°1 : PATHOLOGIE OSSEUSE

1A : Vous recevez à l'état frais la tête fémorale d'une patiente de 75 ans.



Quelle pathologie suspectez-vous ?

1B : Décrivez la prise en charge macroscopique de cette tête fémorale.

1C : Aspect macroscopique de la tête fémorale d'un patient de 50 ans sous corticothérapie.



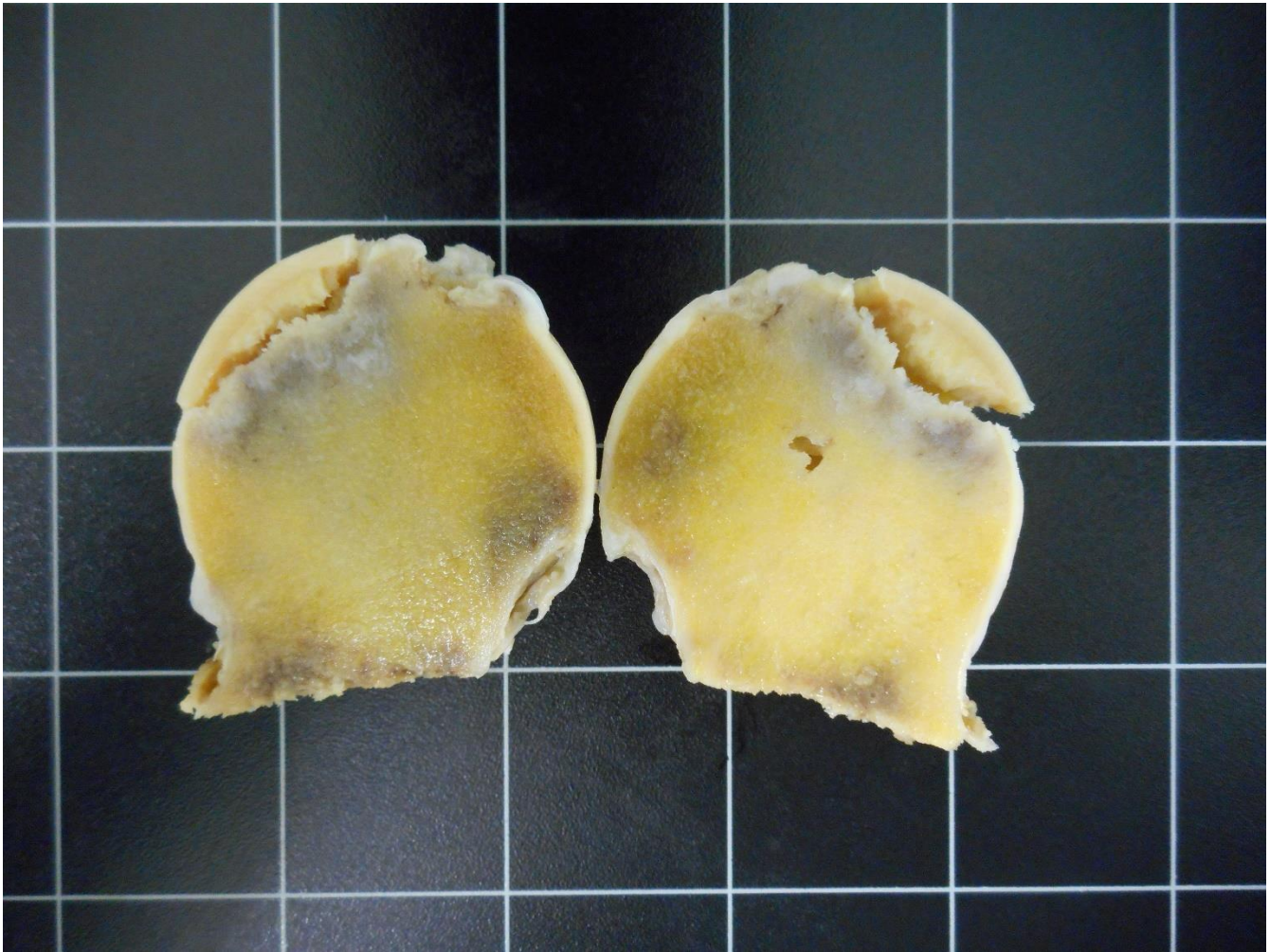

Quelle pathologie suspectez-vous ?

1D : Aspect macroscopique de la tête fémorale d'une patiente de 80 sans antécédents (col fémoral communiqué séparé à droite).



Quelle lésion observez-vous ?

1E : Aspect macroscopique de la tête humérale d'un homme de 30 ans.



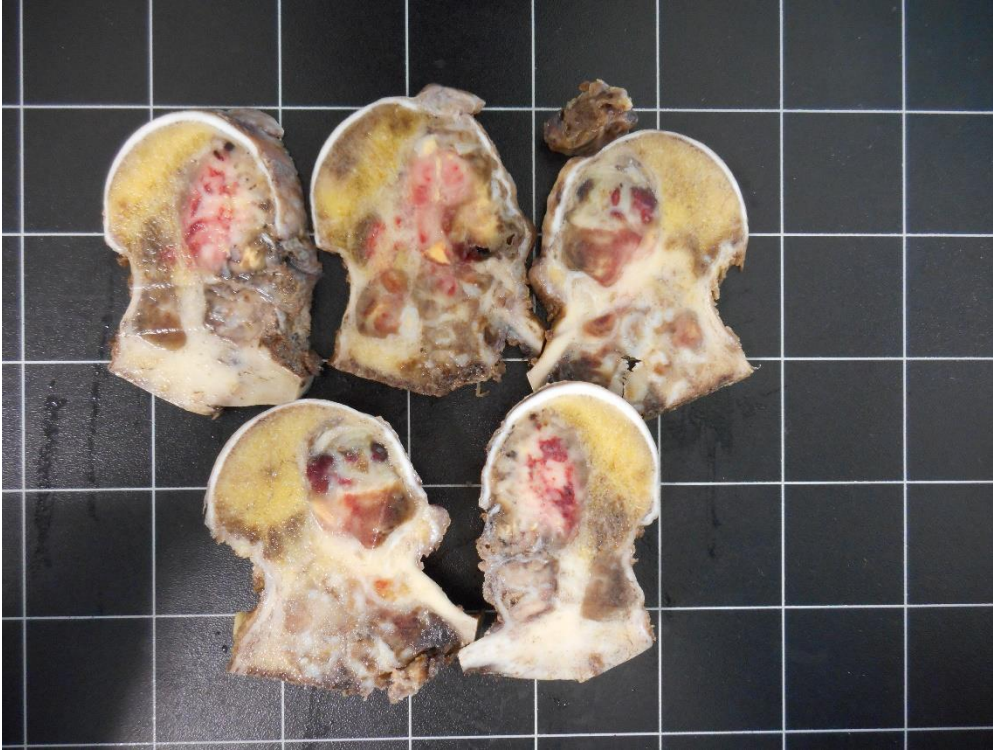

Quel type de pathologie évoquez-vous devant ces aspects macroscopiques ?

1F : Citez les trois principales tumeurs épiphysaires primitives osseuses.

Question N°2 : PATHOLOGIE DIGESTIVE

Détaillez la prise en charge macroscopique d'une proctectomie avec exérèse totale du mésorectum pour cancer du bas rectum après radio-chimiothérapie (incluant les prélèvements à faire) :

2A. A l'état frais.

2B. Après fixation formolée.



Question N°3 : PATHOLOGIE GYNECOLOGIQUE

Prise en charge d'une pièce d'hystérectomie totale avec annexectomie bilatérale à l'état fixé pour adénocarcinome endométrioïde de l'endomètre :

3A. Précisez la prise en charge macroscopique de la pièce opératoire.

3B. Les prélèvements à réaliser en macroscopie.

3C. Et les techniques complémentaires immunohistochimiques et moléculaires à demander à la lecture des lames de l'adénocarcinome endométrioïde.

Question N°4 : DIAGNOSTICS ANATOMO-PATHOLOGIQUES

4A : Quelle pathologie observez-vous macroscopiquement au niveau de cette artère coronaire ?



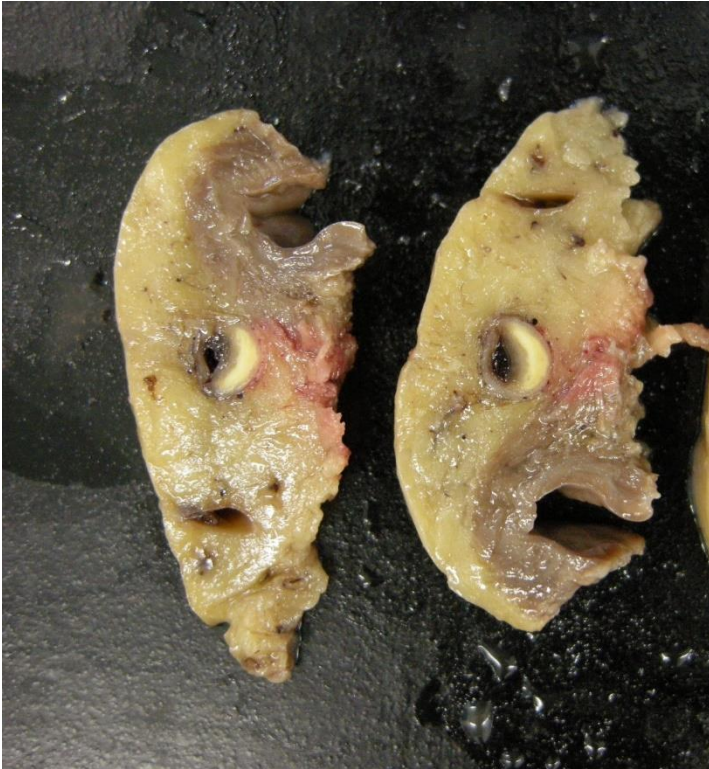

4B : Coupe d'une tumeur hépatique : quel diagnostic évoquez-vous macroscopiquement ?



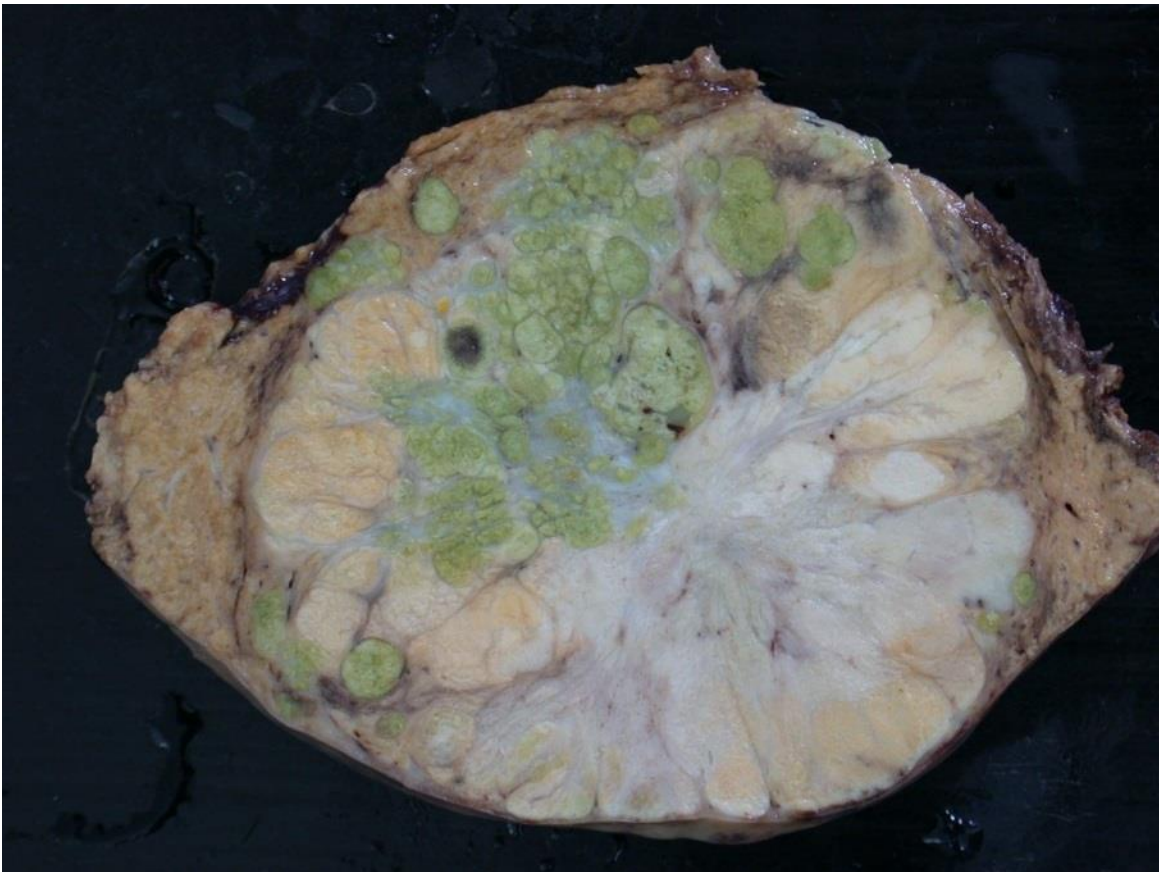

4C : Quel diagnostic portez-vous sur cette photographie d'un petit vaisseau du derme ?



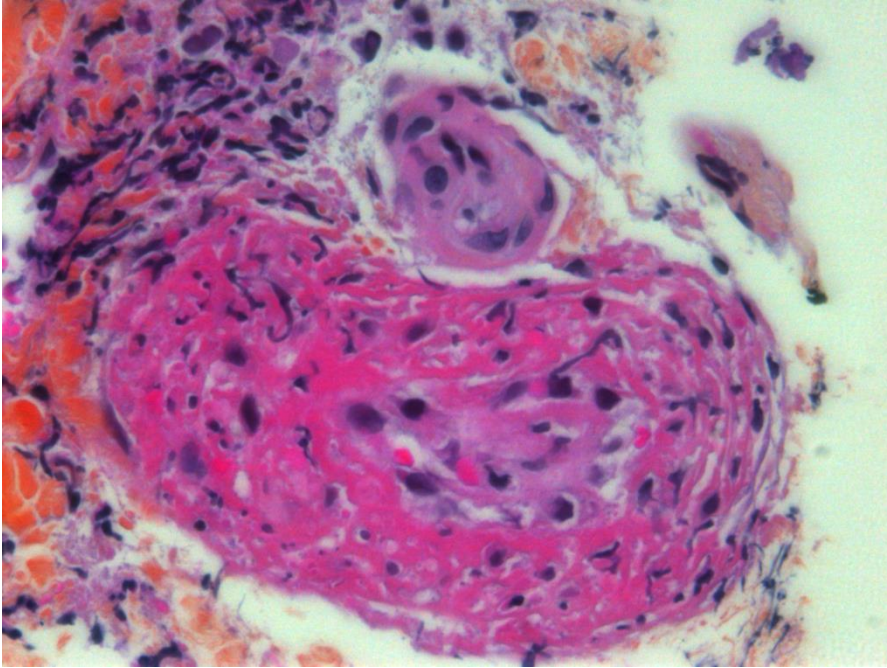

4D : Macroscopiquement, quel diagnostic suspectez-vous sur ces tumeurs utérines ?



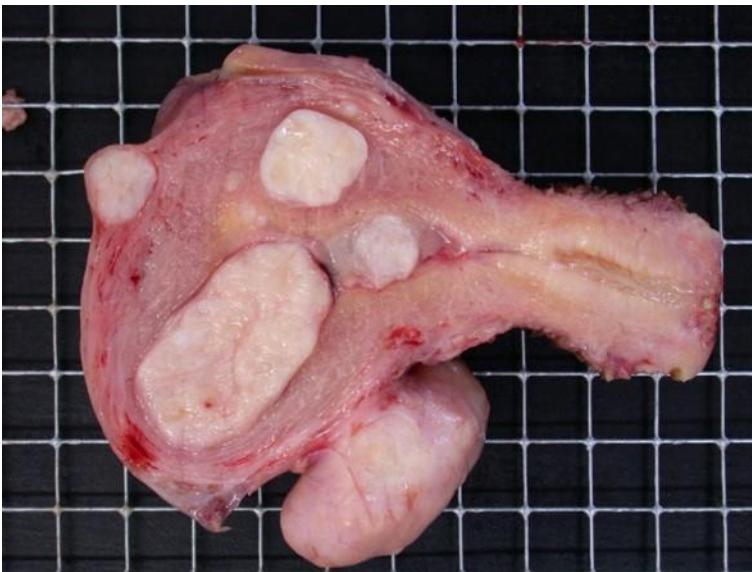

4E : Quel est votre diagnostic sur cette photo macroscopique d'un kyste hépatique ?



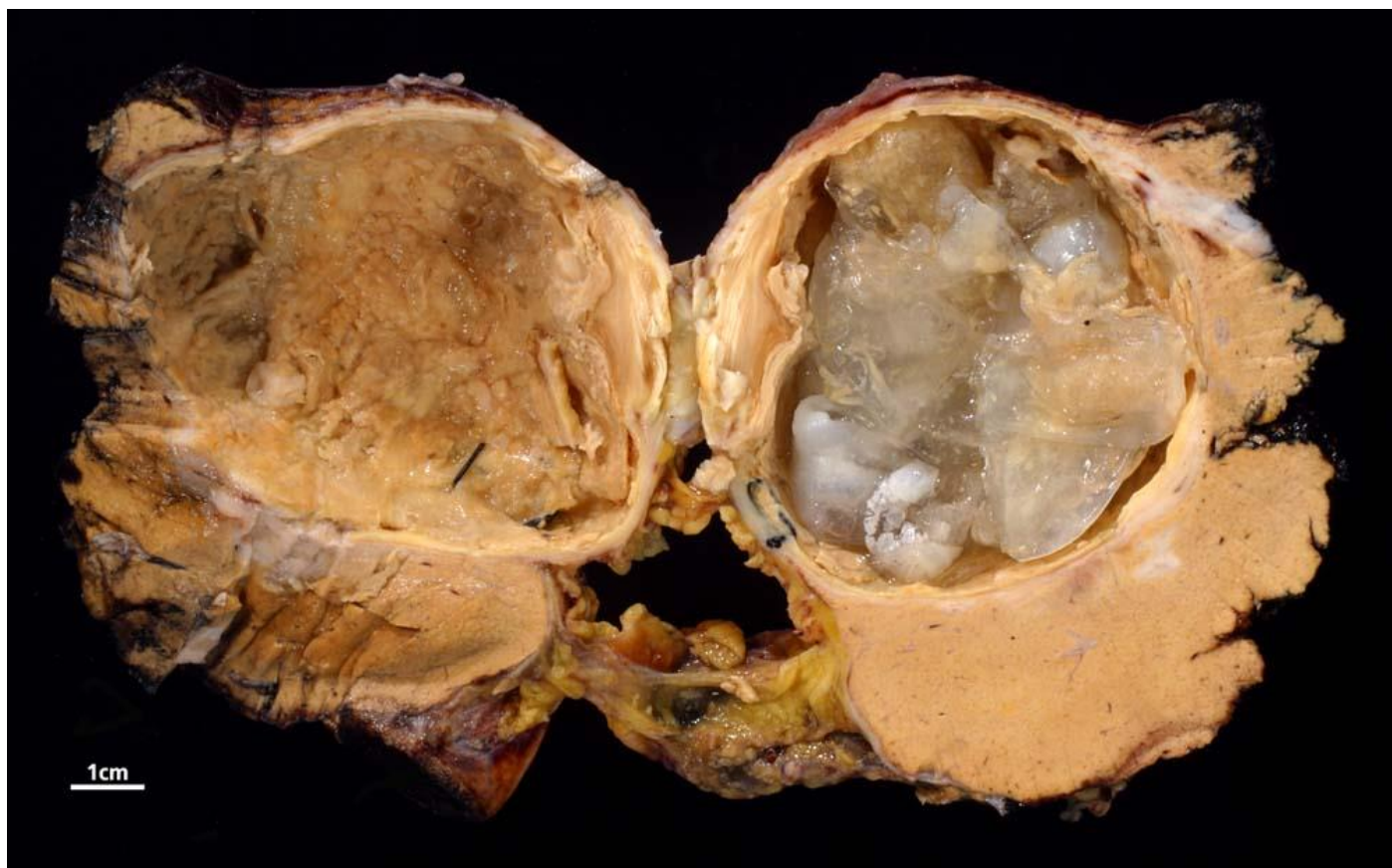

4F : Quel est votre diagnostic sur cette biopsie de la jonction oeso-gastrique ?



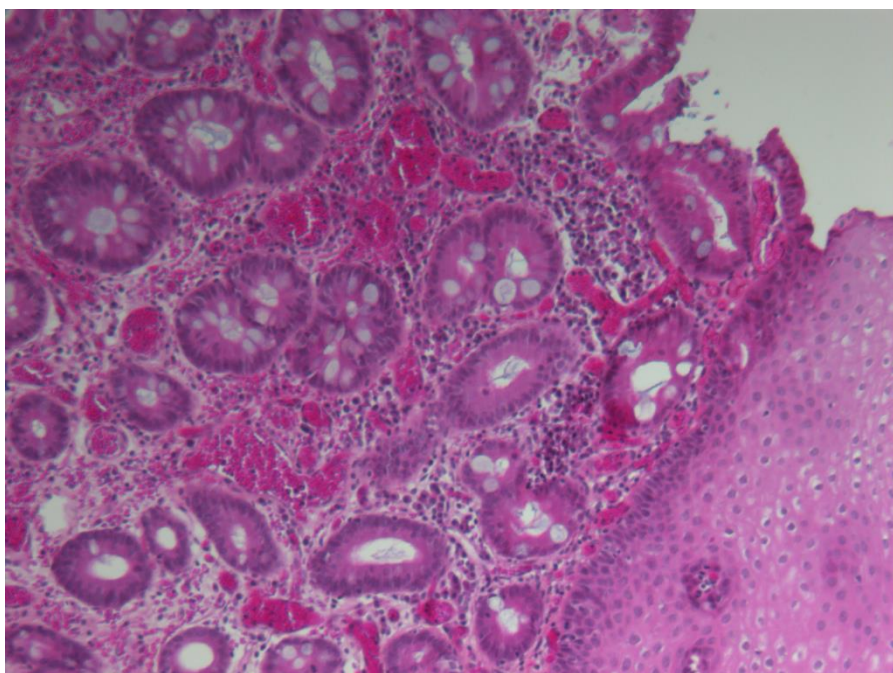

4G : Quel est votre diagnostic sur cette biopsie d'un polype du côlon droit chez un homme de 60 ans ?



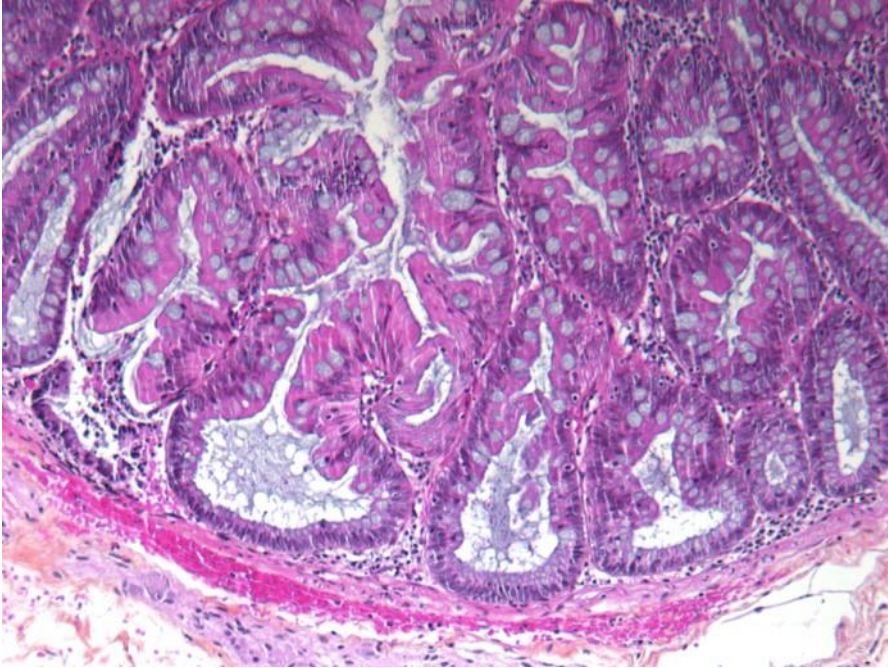

4H : Quel est votre diagnostic sur cette biopsie colique d'une femme de 75 ans présentant un aspect brunâtre de l'ensemble de la muqueuse colique ?



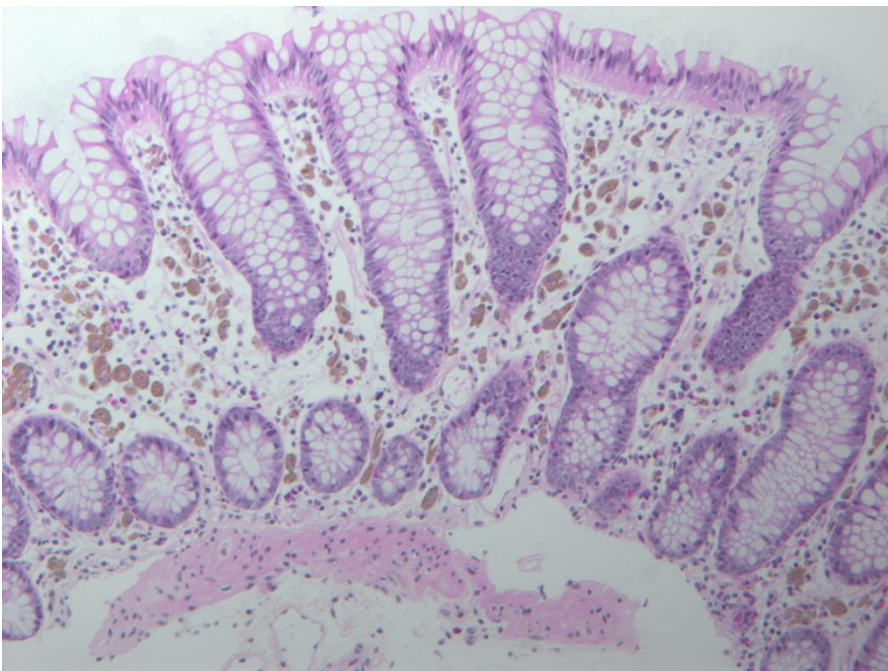

4I : Quel est votre diagnostic sur cette biopsie oesophagienne d'un enfant de 14 ans consultant pour dysphagie ?



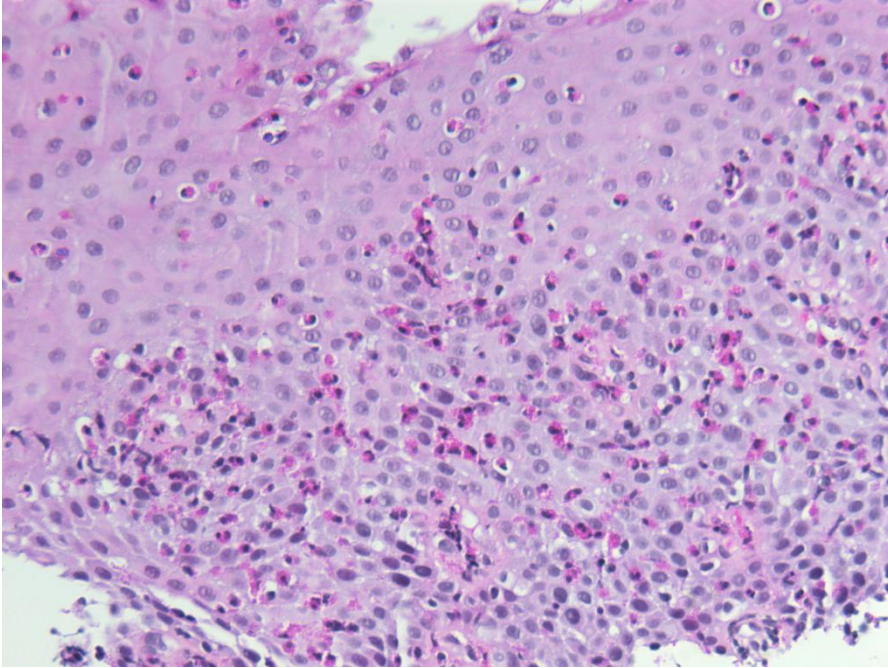

4J : Quel est votre diagnostic sur cette biopsie cutanée d'une maladie bulleuse chez une femme de 71 ans ?



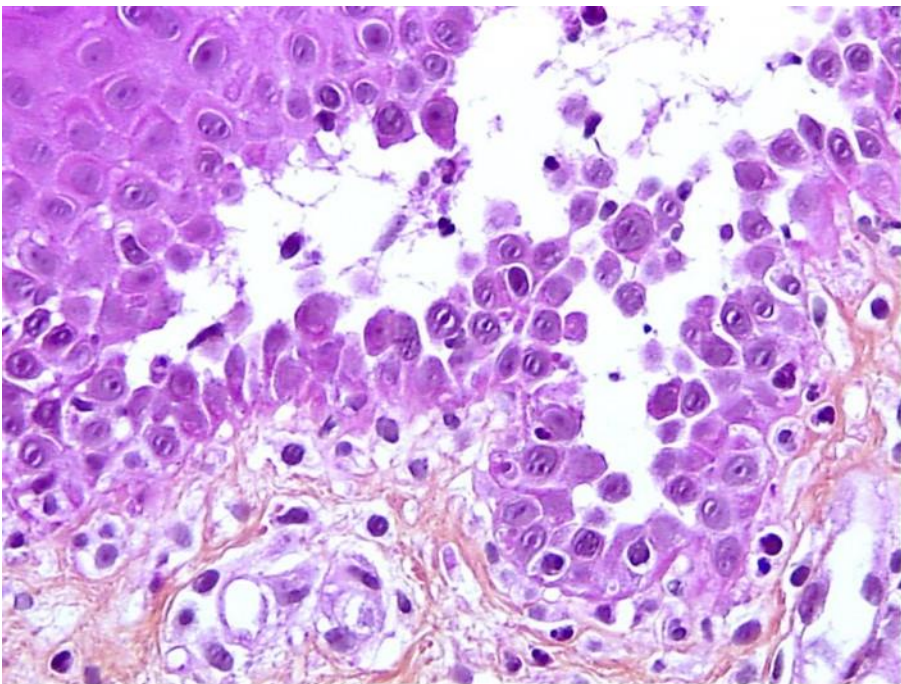

4K : Quel est votre diagnostic sur cette biopsie hépatique chez un homme de 52 ans, éthylique, présentant un tableau d'insuffisance hépato-cellulaire aiguë ?



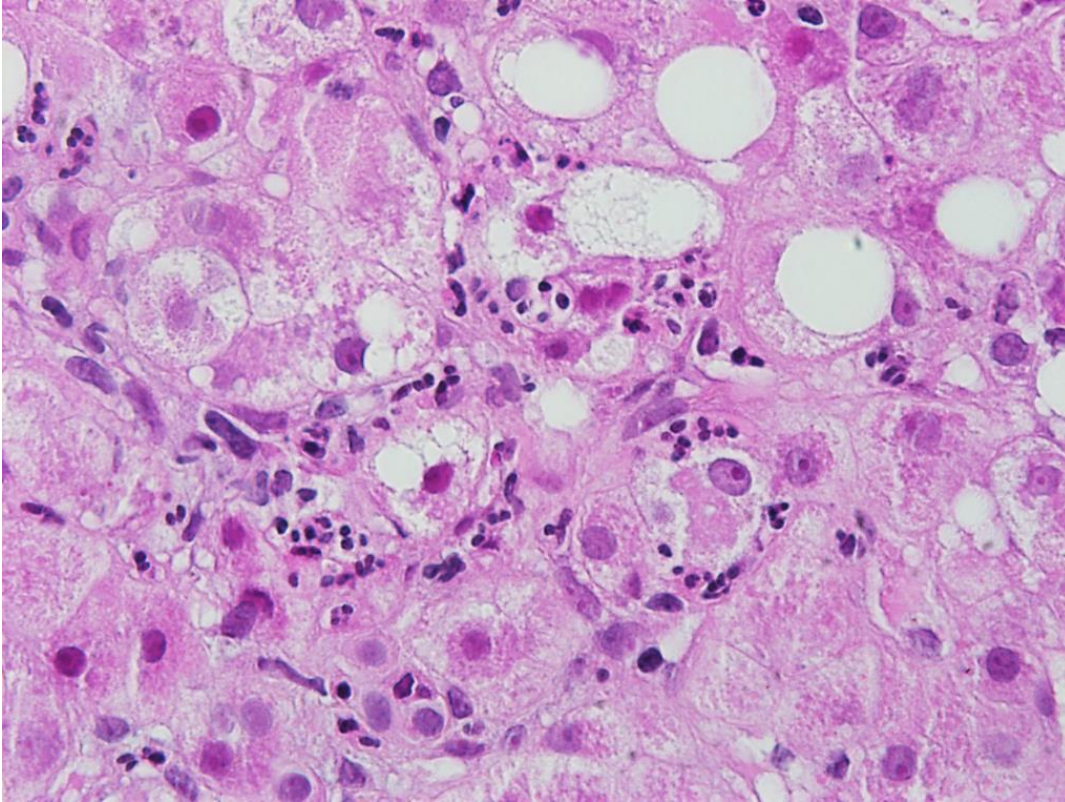

4L : Quel est votre diagnostic macroscopique sur cette pièce de résection grêle chez une femme de 82 ans ?



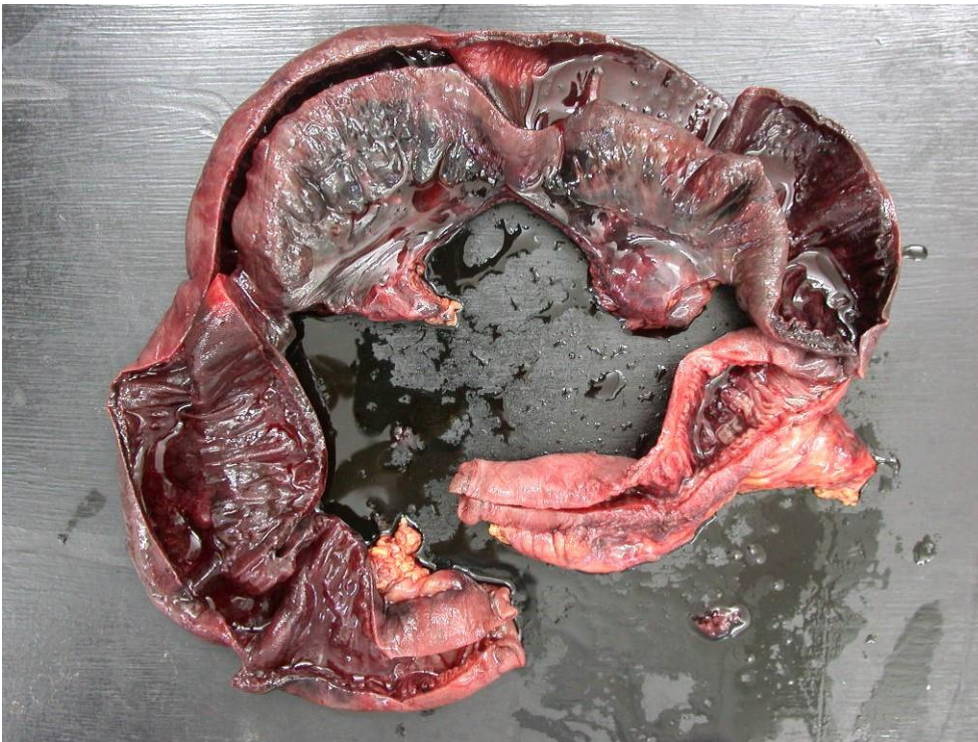

4M : Quel est le nom de cette cellule repérée par une flèche, dans un ganglion, exprimant le CD30 et le CD15 à l'étude immunohistochimique ?

